## Επίχρισμα μυελού των οστών (χρώση Giemsa) από ασθενή με Οξεία Λεμφοβλαστική Λευχαιμία



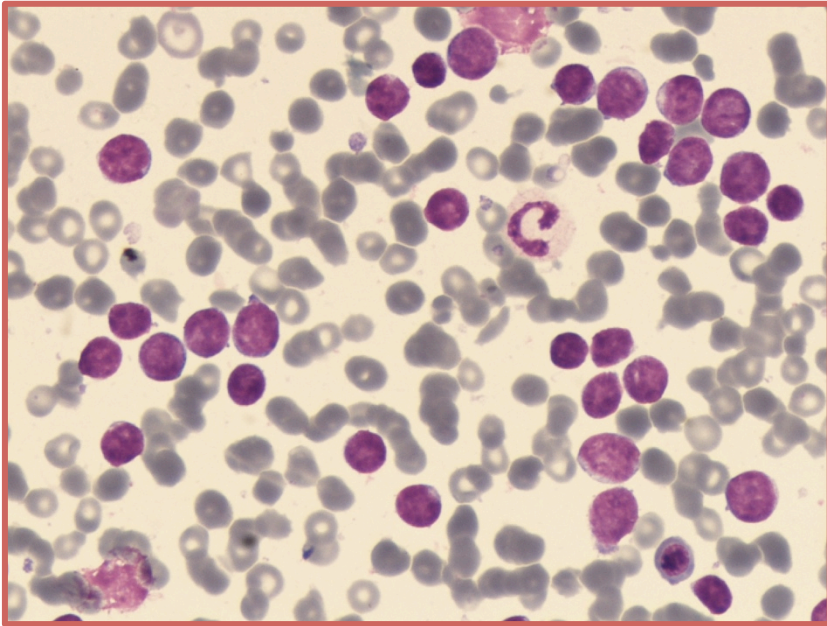

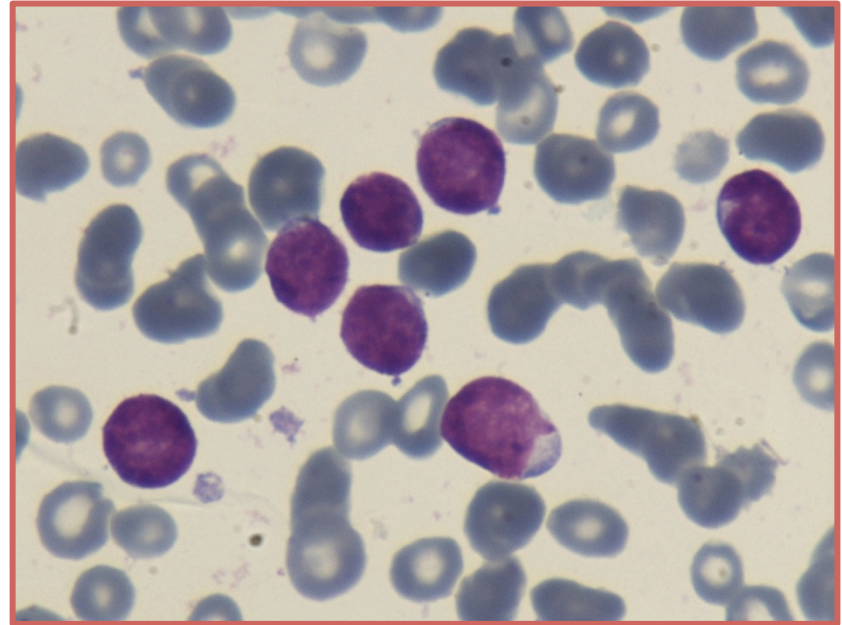

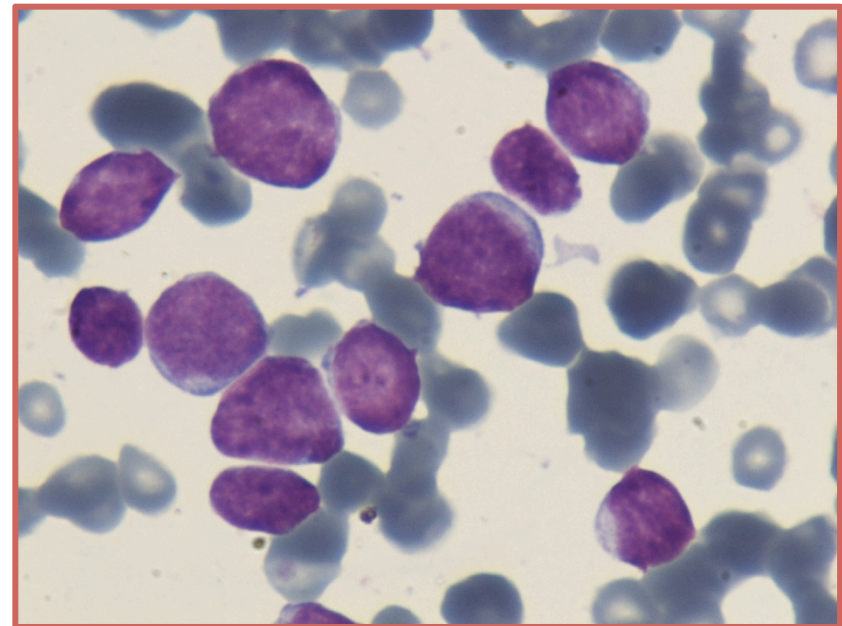

\* Ο ανοσοφαινοτυπικός έλεγχος  
με κυτταρομετρία ροής ανέδειξε  
κοινή B-ΟΛΛ